

日経テレコン21 お客様各位

広範な医薬品情報データを収録

「JAPIC医薬品情報データベース」を提供開始

日経テレコン21は6月28日、財団法人日本医薬情報センター（JAPIC）が提供する医薬品情報データベース「JAPIC医薬品情報データベース」のデータ提供を始めました（写真は本文検索後の画面イメージ）。

このデータベースは、JAPICが製薬会社など会員向けに提供する医薬品情報検索サイト「i y a k u S e a r c h」から、医薬品の有効性や安全性、品質などの情報を蓄積した「医薬文献情報」、医療用・一般用医薬品添付文書の基本情報、新薬の承認審査報告書（全文）など5区分を厳選、幅広いデータを収録しています。なお、製薬会社のMRなど向けの情報サービス「日経テレコン21 医療版」では5区分に加え、学会開催情報、承認品目情報の2区分を利用することができます。

医薬品会社や製薬卸会社、調剤薬局、ドラッグストアなど医薬品業界の第一線で働く人や、医師など医療従事者にとって日々の業務に必要な情報を、膨大なデータから瞬時に検索することができます。ぜひ、ご利用・ご活用ください。

| |
|---|
| <p><雑誌名> N. Engl. J. Med./ (ISSN:0028-4793)/ 364(8)775-776/(2011.2.24)</p> <p><参考文献数> 2</p> <p><抄録> 【概要】未分化リンパ腫キナーゼ(ALK)阻害剤crizotinib(以下C)250mg1日2回投与により治療したALK陽性未分化大細胞リンパ腫の再発例2症例の報告。 【症例1】患者(女,26才)は7クルールのcyclophosphamide,doxorubicin,vincristine,prednisone(CHOP-15)投与を受け、1ヵ月目に部分寛解が認められた。その後、自己骨髄移植準備のため標準的な併用化学療法レジメンを受けたが、2-3週間以内に再発が起こった。治療前評価は、発熱(>38℃)、頸部および鼠径部のリンパ節腫脹、傍大動脈リンパ節および腸骨リンパ節のPETおよびCT画像陽性で、骨髄穿刺により細胞の3%がALK再配列を伴っていた。C開始後、48時間以内に解熱し、7日目までに全ての触知可能なリンパ節腫脹が消失した。28日目のPET-CT画像および骨髄穿刺により病変の完全な退行が示された。患者の完全寛解は6ヵ月間持続し、現在も継続している。 【症例2】患者(男,20才)は2009年8月にALK陽性未分化大細胞リンパ腫と診断され、6クルールのCHOP後に完全寛解したが、1ヵ月後に再発した。高用量化学療法(BEAMレジメン)および自己骨髄移植を受け、部分寛解が認められた(1ヵ月間継続)。治療前評価は、発熱(>39℃)、腋窩および鼠径部のリンパ節腫脹、複数のリンパ節領域および脾臓のPETおよびCTスキャン陽性であった。骨髄穿刺により細胞の8%がALK再配列を伴っていた。C投与後8日以内に全身症状が治まり、触知可能なリンパ節腫脹が消失した。12日目、PETスキャンにより全ての病変の完全退行が示され、28日目のPET-CTで確認された。60日目の骨髄穿刺の結果はALK陰性であった。 【結論】再発性 進行性のALK陽性リンパ腫のALK阻害に対する感受性が示された。</p> <p><医薬品名/一般名/会社名/薬効[薬効補足]> crizotinib(クリゾチニブ)/crizotinib(クリゾチニブ)//(429)その他の腫瘍用薬</p> <p><疾病> 悪性リンパ腫(未分化大細胞リンパ腫)</p> <p><医薬文献キーワード> human, ヒト, 原著, 抄録, 海外情報, 海外文献, 症例報告, 臨床</p> |
|---|

提供内容

■ 各区分の収録データ内容・期間・件数、更新頻度・件数は以下の通り。日経テレコン 21 標準版では学会開催情報と承認品目情報を除く 5 区分、医療版では 7 区分すべてを閲覧できます。

| 区分名 | 収録データ内容・期間・件数 | 更新頻度・件数 |
|---------|--|-----------------------------------|
| 医薬文献情報 | 医薬品の有効性や安全性についての文献情報。国内文献は 1979 年 4 月以降、海外は 96 年以降。2011 年 5 月時点で約 39 万件のデータを収録 | 原則毎月 1 回、約 1,400 件を追加 |
| 学会演題情報 | 国内開催の医学・薬学関連学会で発表された演題・抄録から医薬品の適正使用についての情報を蓄積。1988 年以降のデータを 2011 年 5 月現在、約 79 万件収録 | 原則毎月 1 回、約 3,000 - 6,000 件のデータを追加 |
| 医療用添付文書 | 最新の医療用医薬品添付文書に基づいて作成した医薬品の基本情報、PDF イメージデータを提供。約 12,400 件、約 20,000 品目をカバー。収録範囲はデータ提供時に薬価収載、または流通している文書 | 原則毎月 1 回更新、件数は不定 |
| 一般用添付文書 | 最新の一般用医薬品添付文書に基づいて作成した医薬品の基本情報、PDF イメージデータを提供。品目数は約 11,000 で、国内流通する製品をほぼカバーする。データ提供時に販売中の一般用医薬品のうち、JAPIC が入手した製品 | 原則毎月 1 回更新、件数は不定 |
| 日本の新薬 | 1998 年 1 月以降に公開された新薬の承認審査報告書の全文。2011 年 5 月現在、601 件を収録 | 随時追加、件数は不定 |
| 学会開催情報 | 2009 年 4 月以降に国内で開かれた（開かれる予定の）医学・薬学関係の学会、研究会、シンポジウム、国際会議などの開催予定情報、約 14000 件を収録 | 月 1 回、件数は不定 |
| 承認品目情報 | 1989 年 1 月以降、厚労省（旧・厚生省）が承認した医療用医薬品・一般医薬品の承認年月日についてのデータを収録 | 原則月 1 回更新 |

利用方法

記事検索メニューのデータベース選択で「医薬・健康」ブロックの「JAPIC 医薬品情報データベース」をチェックして検索します（右図）。



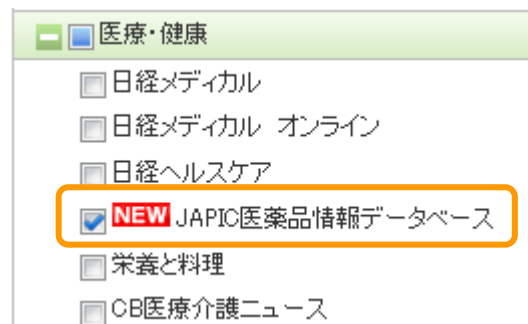

料 金

(金額はいずれも税込み)

| 区分名 | 見出し/件 | 本文/件 | PDF/ファイル |
|---------|-------|-------|----------|
| 医薬文献情報 | 無料 | 315 円 | PDFなし |
| 学会演題情報 | 無料 | 105 円 | PDFなし |
| 医療用添付文書 | 無料 | 105 円 | 無料 |
| 一般用添付文書 | 無料 | 105 円 | 無料 |
| 日本の新薬 | 無料 | 本文なし | 105 円 |
| 学会開催情報 | 無料 | 105 円 | PDFなし |
| 承認品目情報 | 無料 | 105 円 | PDFなし |

「JAPIC医薬品情報データベース」の出力例
(記事検索メニュー 見出し一覧)

- Short Communication Tamsulosin versus transurethral resection of the prostate:Effect on nocturia as a result of benign prostatic hyperplasia; タムスロシン対前立腺の経尿道的電気切除術:前立腺肥大症…
2011/03/01 JAPIC医薬品情報データベース(医薬文献情報) 1599 文字
- 短報 経食道心エコーで大動脈弁弁輪周囲膿瘍と診断した感染性心内膜炎の1 症例; Infectious Endocarditis with Aortic Annular Abscess Detected by Intraoperative Transesophageal Echocardiography
2011/03/01 JAPIC医薬品情報データベース(医薬文献情報) 1599 文字
- 症例報告 椎間板内加圧注入療法施行時、脊柱管内に大量の髄核脱出を認めた症例; 〈Clinical Report〉 A large quantity of nucleus pulposus extruded into spinal canal during treat with the lumbar intradiscal pressur…
2011/03/01 JAPIC医薬品情報データベース(医薬文献情報) 1598 文字
- 論文 Pharmacokinetics-Pharmacodynamics理論に基づくカルバペネム系抗菌薬メロペネムの使用と緑膿菌耐性化の関係; The Relationship between the Use of Meropenem,a Carbapenem Antibacterial Agent,Based on a Pharmac…
2011/03/01 JAPIC医薬品情報データベース(医薬文献情報) 1596 文字
- 耳下腺腫脹を呈したウェグナー肉芽腫例; A Case of Wegener's Granulomatosis as Unilateral Parotid Enlargement
2011/03/01 JAPIC医薬品情報データベース(医薬文献情報) 1596 文字
- CORRESPONDENCE Effects of eplerenone on nephrotic syndrome in a patient with renovascular hypertension; 腎血管性高血圧患者におけるネフローゼ症候群に対するエプレレノンの効果
2011/03/01 JAPIC医薬品情報データベース(医薬文献情報) 1584 文字
- 〔症例〕 血液透析導入後、発熱と心膜摩擦音にて尿毒症性心膜炎を発症し軽快した1 例; A case of uremic pericarditis with fever and friction rub which occurred after initiation of hemodialysis
2011/03/01 JAPIC医薬品情報データベース(医薬文献情報) 1572 文字
- 免疫不全状態における消化管病変 主題 HIV感染症患者の上部消化管病変; Upper Gastrointestinal Tract Lesions in HIV-infected Patients
2011/03/01 JAPIC医薬品情報データベース(医薬文献情報) 1569 文字
- 調査報告 骨折リスク評価ツール(FRAX)と現行の治療ガイドラインによる治療介入対象の違い; Differences between Subjects Who Require Treatment According to the Fracture Risk Assessment Tool(FRAX)and the Existing Tr…
2011/03/01 JAPIC医薬品情報データベース(医薬文献情報) 1564 文字
- 青柳優教授退職記念論文集 化膿性脊椎炎から進展した咽後膿瘍例; A Case of Retropharyngeal Abscess Secondary to Pyogenic Spondylitis
2011/03/01 JAPIC医薬品情報データベース(医薬文献情報) 1562 文字